עצמות הגפיים העליונים
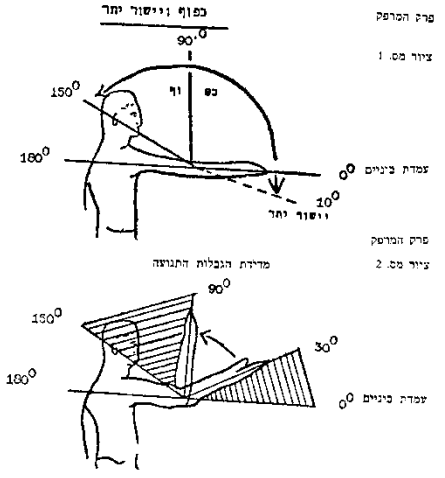
	ימין	שמאל
(1) חיבור גרוע של עצם הזרוע (Humerus), קיים קיצור ניכר או זווית ניכרת עם הגבלה בתנועות המרפק או בכתף בצורה קלה או בינונית	20%	10%
(2) חיבור גרוע של עצם הזרוע עם השחתת ; צורה קשה והגבלת התנועות במפרק המרפק או פרק הכתף בצורה קשה	30%	20%
(3) אי-התאחות עצם הזרוע בלי התהוות פרק נד מדומה כגון (Fibrous union)	30%	20%
(4) אי-התאחות עצם הזרוע עם התהוות פרק נד מדומה (False flail joint)	50%	40%
(5) אי-התאחות שתי עצמות האמה, רדיוס ואולנה (Radius et Ulna) עם התהוות פרק נד מדומה	40%	35%
(6) אי-התאחות האולנה בחצי העליון או אי-התאחות הרדיוס בחצי התחתון בלי דפורמציה ניכרת	20%	15%
(7) כמו בסעיף קטן (6), קיימת דפורמציה ניכרת	30%	20%
(8) אי- התאחות האולנה בשליש התחתון	10%	10%
(9) אי- התאחות הרדיוס בשליש העליון	20%	15%
(10) חיבור גרוע של האולנה (Ulna)	10%	5%
(11) חיבור גרוע של הרדיוס (Radius)	10%	10%
(12) אבדן גף עליון		
א. בפרק הכתף	80%	70%
ב. מעל מקום החיבור M. Deltoideus	75%	65%
ג. מתחת למקום החיבור M. Deltoideus	70%	60%
(13) אבדן האמה		
א. מעל מקום החיבור הרדיאלי של teres M. pronator	65%	55%
ב. מתחת למקום החיבור הרדיאלי של teres M. pronator	60%	50%
(14) אבדן היד בשורש	60%	50%
(15) אבדן כף היד בהישמר פרק שורש היד	55%	50%